

ОТДЕЛЕНИЕ ОПУХОЛЕЙ ХИАЗМАЛЬНО- СЕЛЛЯРНОЙ ОБЛАСТИ

УЧЕБНЫЙ ЦЕНТР ЭНДОСКОПИЧЕСКОЙ ЭНДОНАЗАЛЬНОЙ ХИРУРГИИ
НИИ НЕЙРОХИРУРГИИ ИМ. АКАД. Н.Н. БУРДЕНКО.





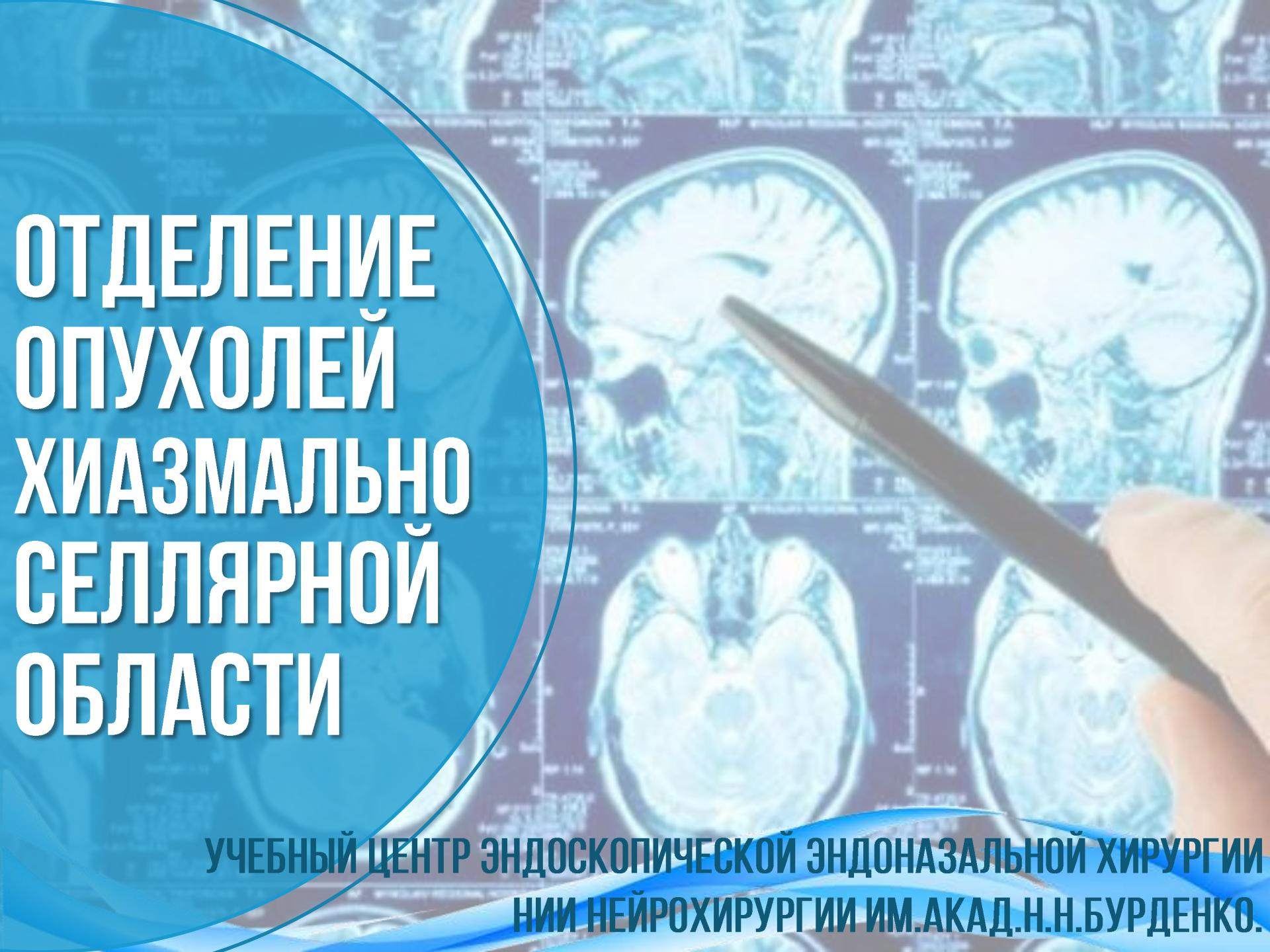

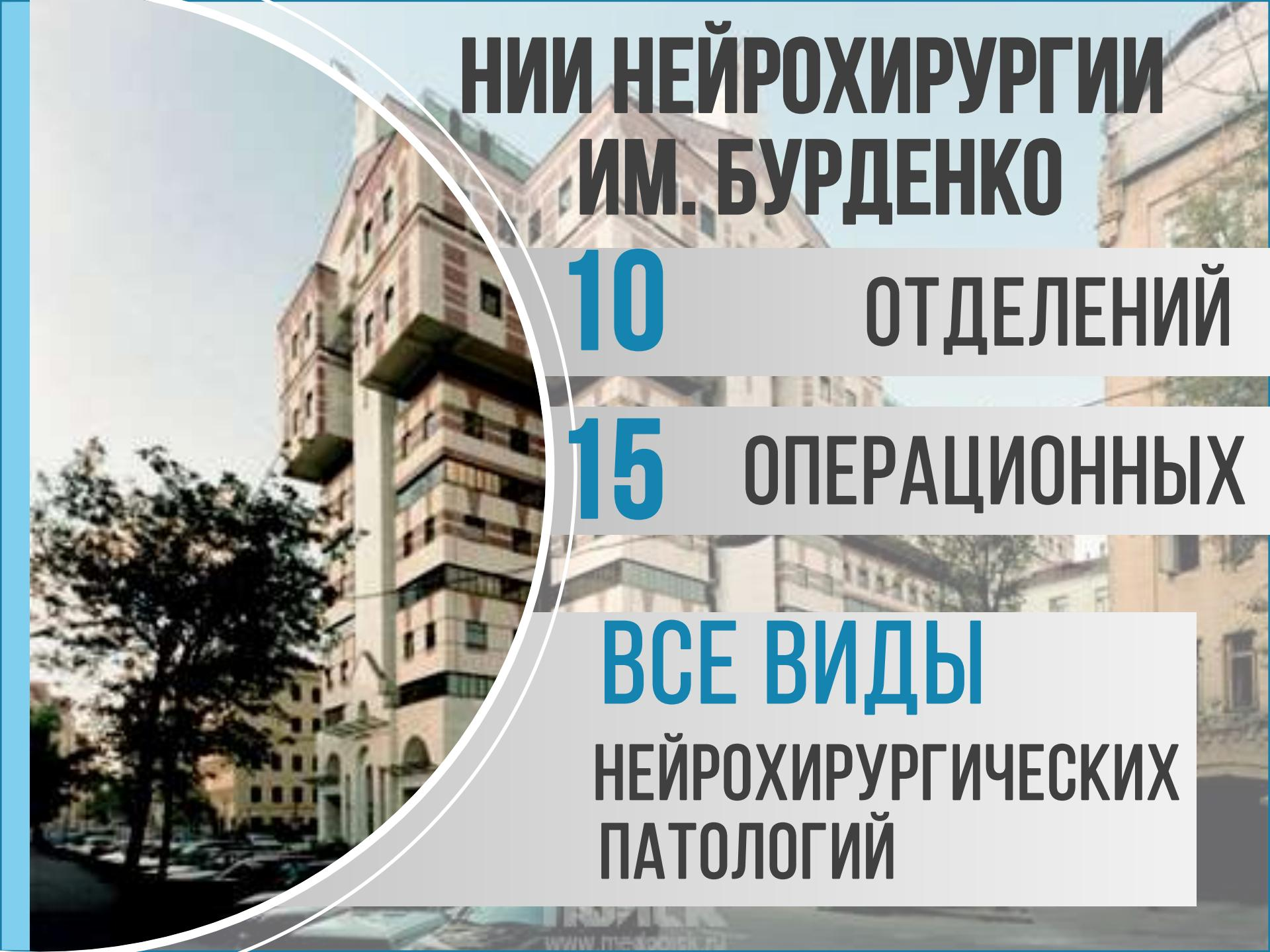

НИИ НЕЙРОХИРУРГИИ ИМ. БУРДЕНКО

10

ОТДЕЛЕНИЙ

15

ОПЕРАЦИОННЫХ

ВСЕ ВИДЫ
НЕЙРОХИРУРГИЧЕСКИХ
ПАТОЛОГИЙ

НИИ НЕЙРОХИРУРГИИ ИМ. БУРДЕНКО

ОТДЕЛЕНИЕ № 8

МЫ ЗАНИМАЕМСЯ
ЛЕЧЕНИЕМ
ОПУХОЛЕЙ
ХИАЗМАЛЬНО-СЕЛЛЯРНОЙ
ОБЛАСТИ

ГДЕ РАСПОЛОЖЕНА ХИАЗМАЛЬНАЯ ОБЛАСТЬ?



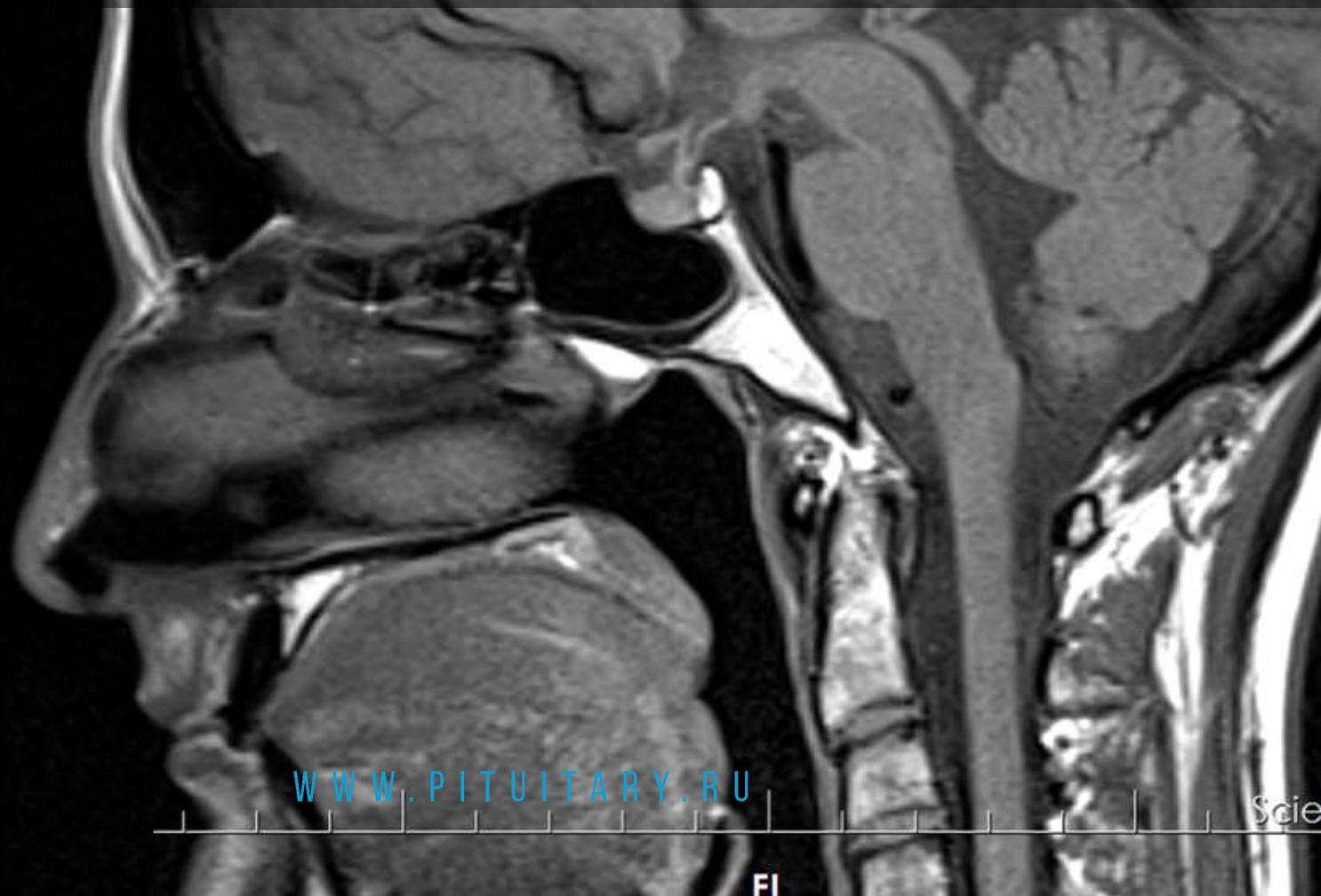

WWW.PITUITARY.RU

Fl

ХИАЗМАЛЬНАЯ ОБЛАСТЬ – САМЫЙ ЦЕНТР ГОЛОВЫ



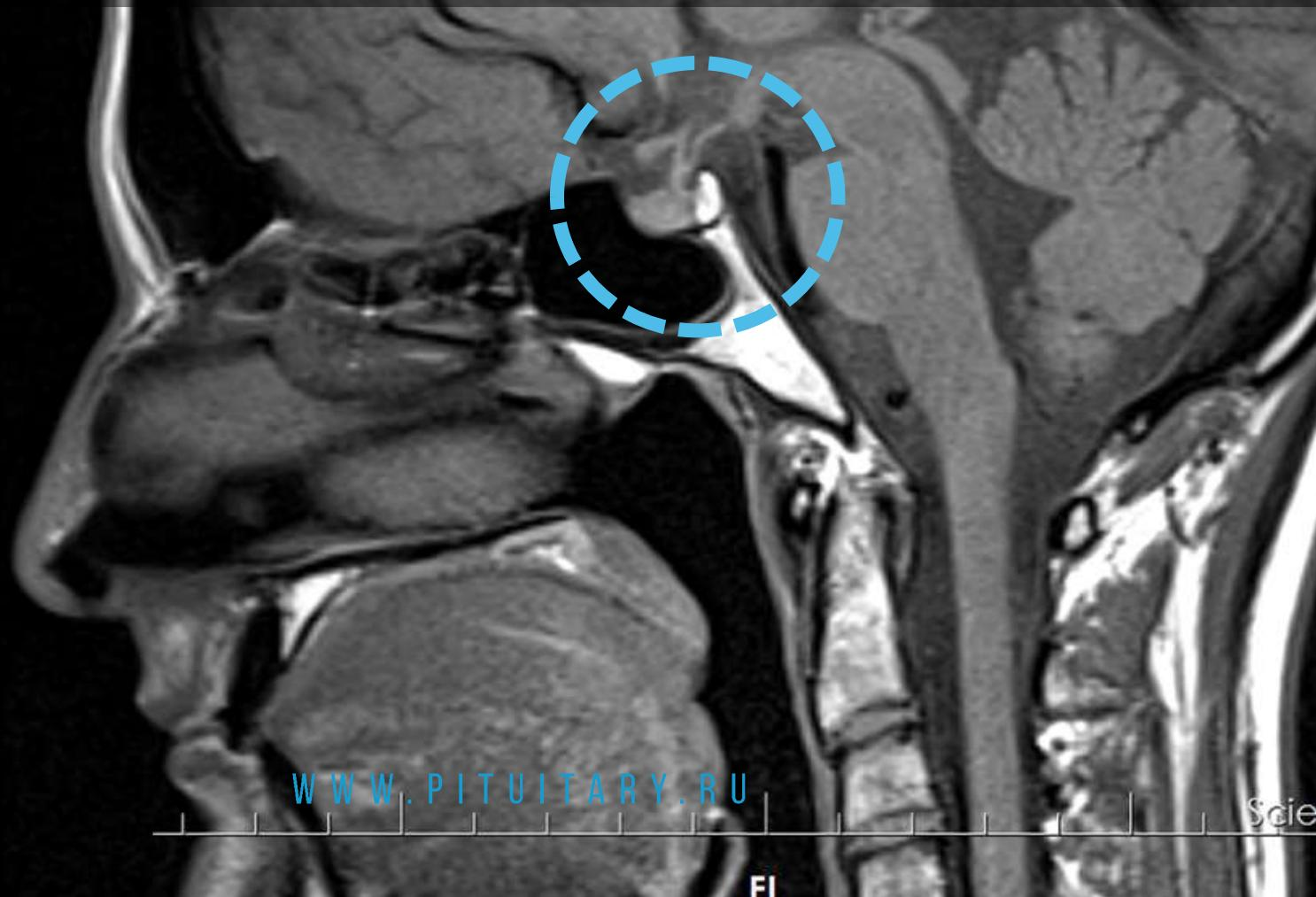

ОБЛАСТЬ НАШИХ ИНТЕРЕСОВ
ГОРАЗДО ШИРЕ...



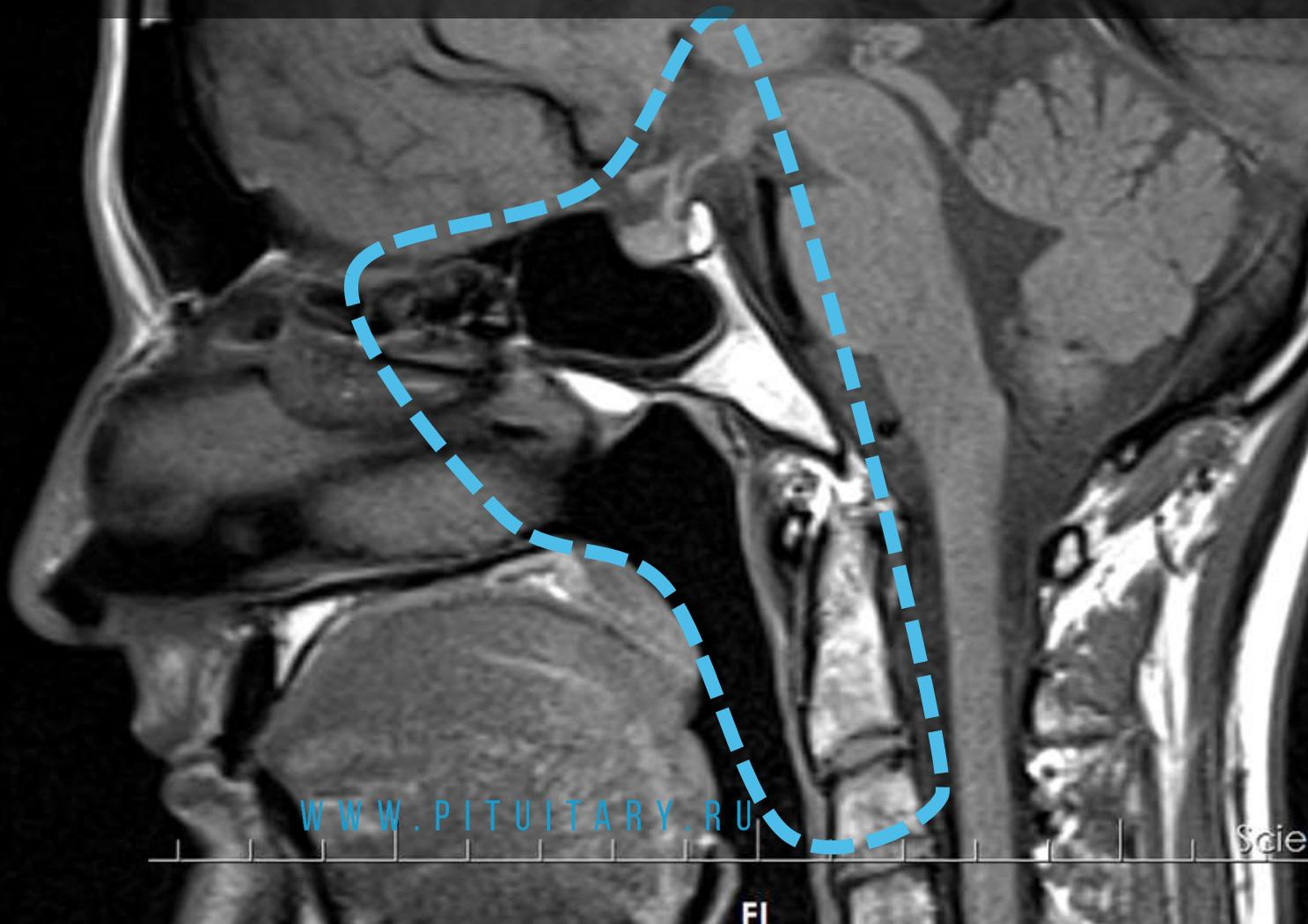

ПАТОЛОГИЯ КОТОРУЮ МЫ ЛЕЧИМ:

ОПУХОЛИ ГИПОФИЗА И «СТЕБЛЯ»

ОПУХОЛИ ТМО

ОПУХОЛИ КОСТНОЙ ТКАНИ

ОПУХОЛИ МОЗГОВОЙ ТКАНИ

ОПУХОЛИ ЧЕРЕПНО-МОЗГОВЫХ
НЕРВОВ

СОСУДИСТЫЕ ОПУХОЛИ

ЭМБРИОНАЛЬНЫЕ ОПУХОЛИ

ГЕМАТОЛОГИЧЕСКИЕ ОПУХОЛИ

ОПУХОЛИ СЛИЗИСТОЙ ОБОЛОЧКИ

МЕТАСТАЗЫ



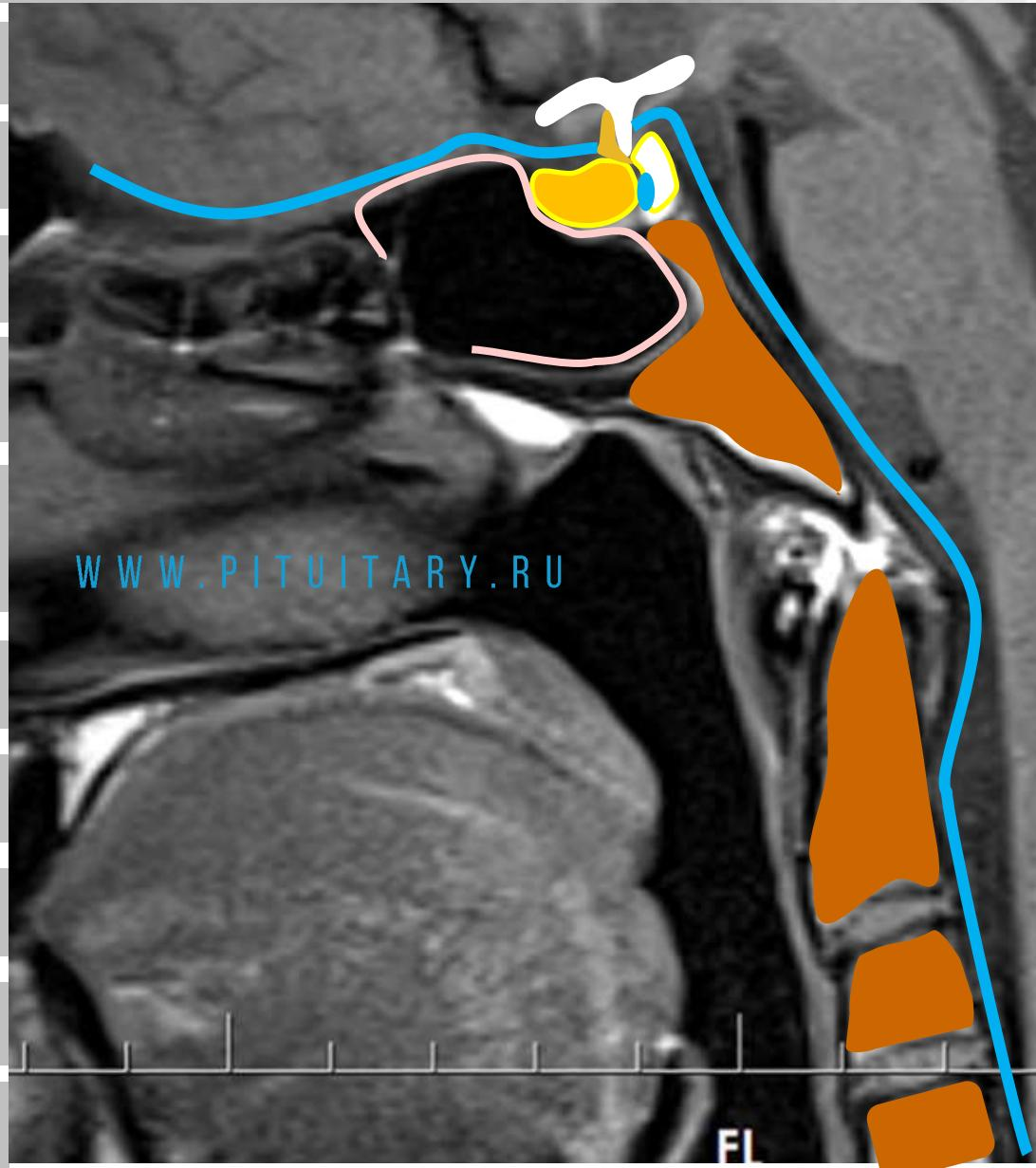

ПАТОЛОГИЯ КОТОРУЮ МЫ ОПЕРИРУЕМ:

ОПУХОЛИ ГИПОФИЗА И «СТЕБЛЯ» - АДЕНОМЫ ГИПОФИЗА И КРАНИОФАРИНГИОМЫ

ОПУХОЛИ ТМО - МЕНИНГИОМЫ

ОПУХОЛИ КОСТНОЙ ТКАНИ - ХОРДОМЫ

ОПУХОЛИ МОЗГОВОЙ ТКАНИ – ГЛИОМЫ ДИЭНЦЕФАЛЬНОЙ ОБЛАСТИ

ОПУХОЛИ ЧЕРЕПНО-МОЗГОВЫХ НЕРВОВ – НЕВРИНОМЫ III, IV, VI, V У НЕРВОВ

СОСУДИСТЫЕ ОПУХОЛИ - ПАРАГАНГЛИОМЫ

ЭМБРИОНАЛЬНЫЕ ОПУХОЛИ - ХОЛЕСТЕОТОМЫ ДЕРМОИДЫ АНГИОФИБРОМЫ
ГЕРМИНОМЫ

ГЕМАТОЛОГИЧЕСКИЕ ОПУХОЛИ – ЛИМФОМЫ, ПЛАЗМОЦИТОМЫ,

ОПУХОЛИ СЛИЗИСТОЙ ОБОЛОЧКИ – ЗЛОКАЧЕСТВЕННЫЕ ОПУХОЛИ (РАКИ)

МЕТАСТАЗЫ

НАША ПРАКТИКА:



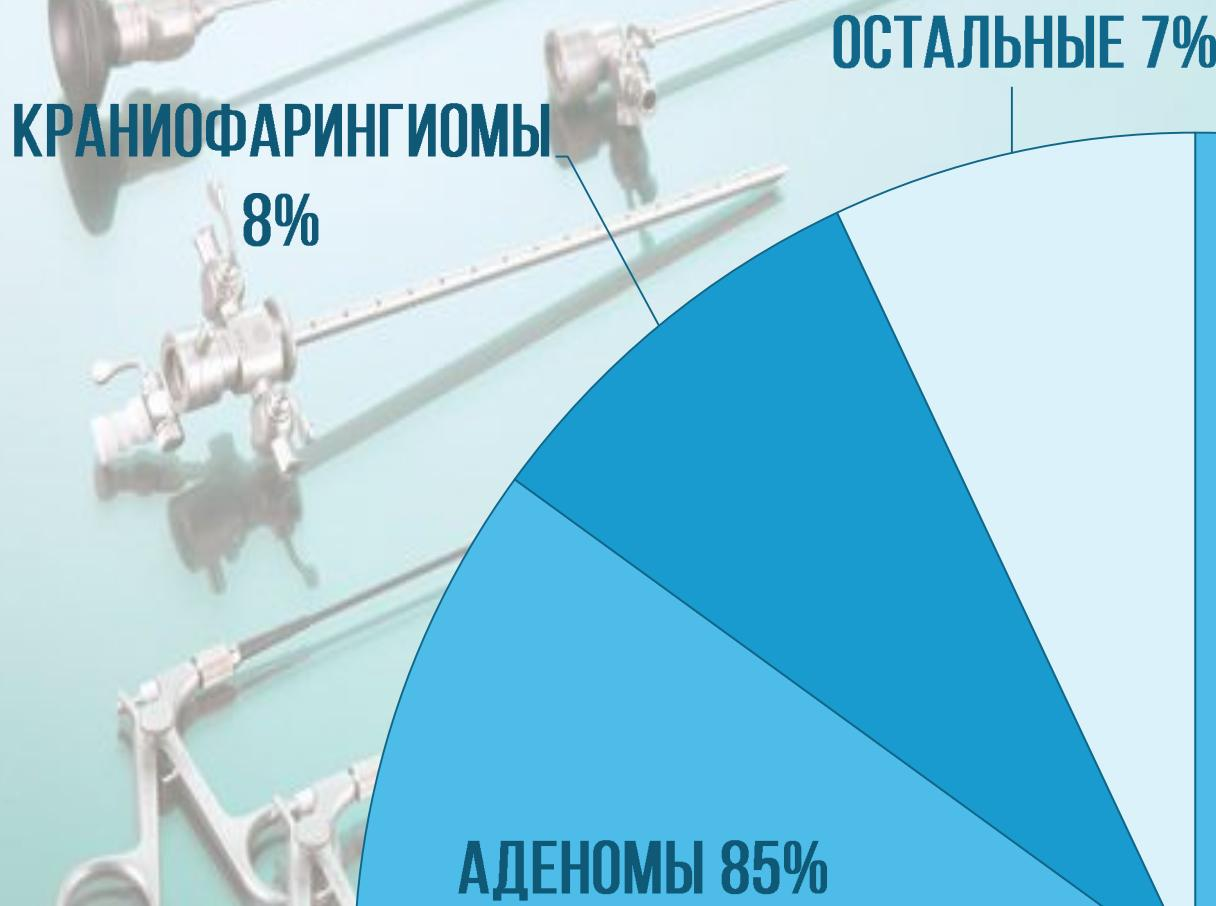

КАКИЕ ОПЕРАЦИИ МЫ ДЕЛАЕМ?



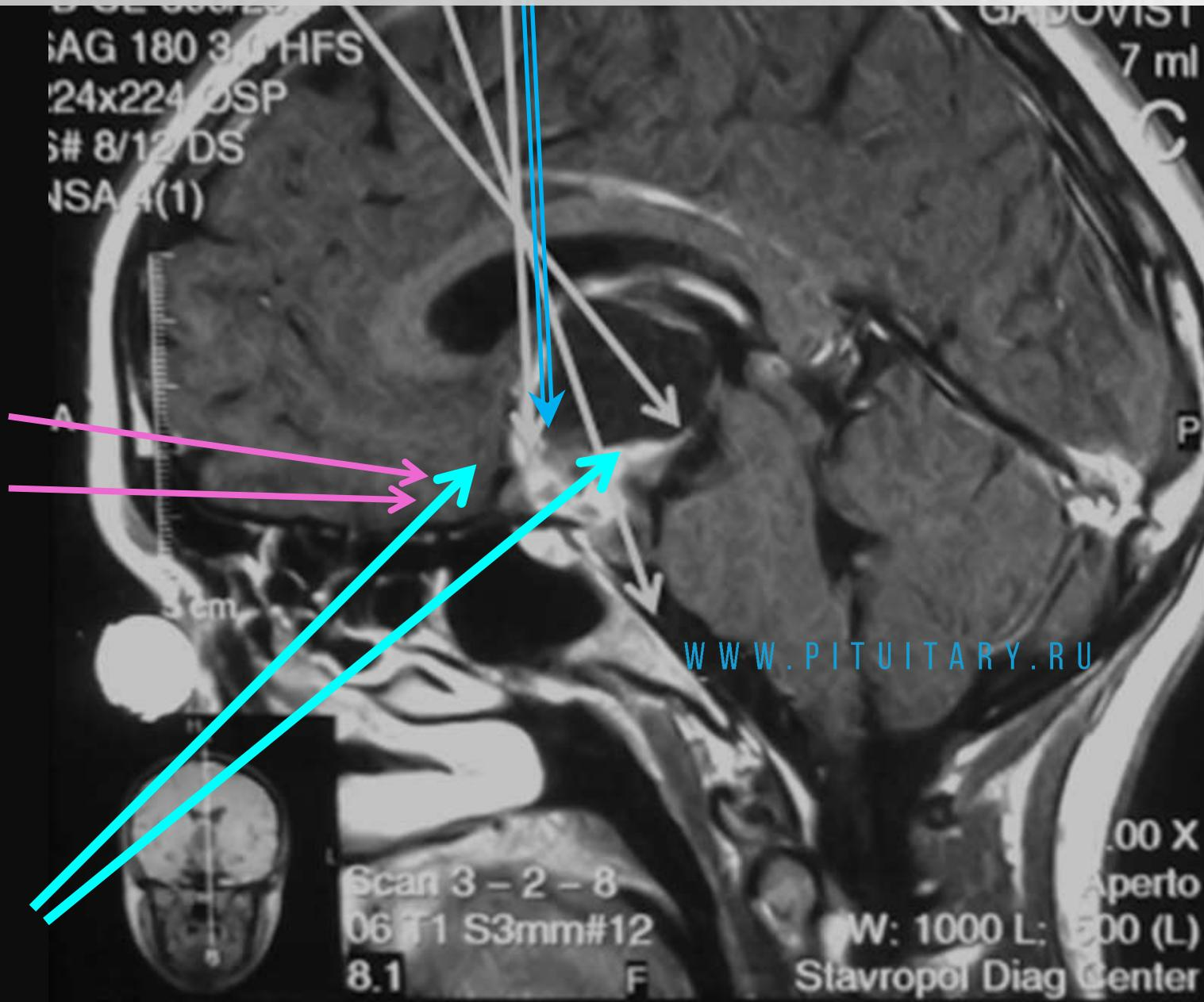

НАШИ МЕТОДЫ:

**1. ТРАНССФЕНОИДАЛЬНЫЙ
ДОСТУП (ОПЕРАЦИИ
ЧЕРЕЗ НОС)**

– 90% НАШЕЙ РАБОТЫ

**2. ТРАНСКРИАНАЛЬНЫЙ
ДОСТУП (ОПЕРАЦИИ С
ТРЕПАНАЦИЕЙ ЧЕРЕПА)**

– 10% НАШЕЙ РАБОТЫ

**РАДЖАЛЫК
ОНДАР**

НАШИ МЕТОДЫ:

1. ПАЛЛИАТИВНЫЕ ОПЕРАЦИИ
2. ШУНТИРУЮЩИЕ ОПЕРАЦИИ
3. АСПИРАЦИЯ КИСТЫ

НЕРАДЖАЛЬНЫЕ

НАШ ОПЫТ:

25 лет

КЛАССИЧЕСКИХ
ТРАНСНАЗАЛЬНЫХ

7000

ТРАНСНАЗАЛЬНЫХ

5000

ЭНДОСКОПИЧЕСКИХ
ТРАНСНАЗАЛЬНЫХ

ОПЫТ
МЫ
имеем

КАК МЫ ОПЕРИРУЕМ?





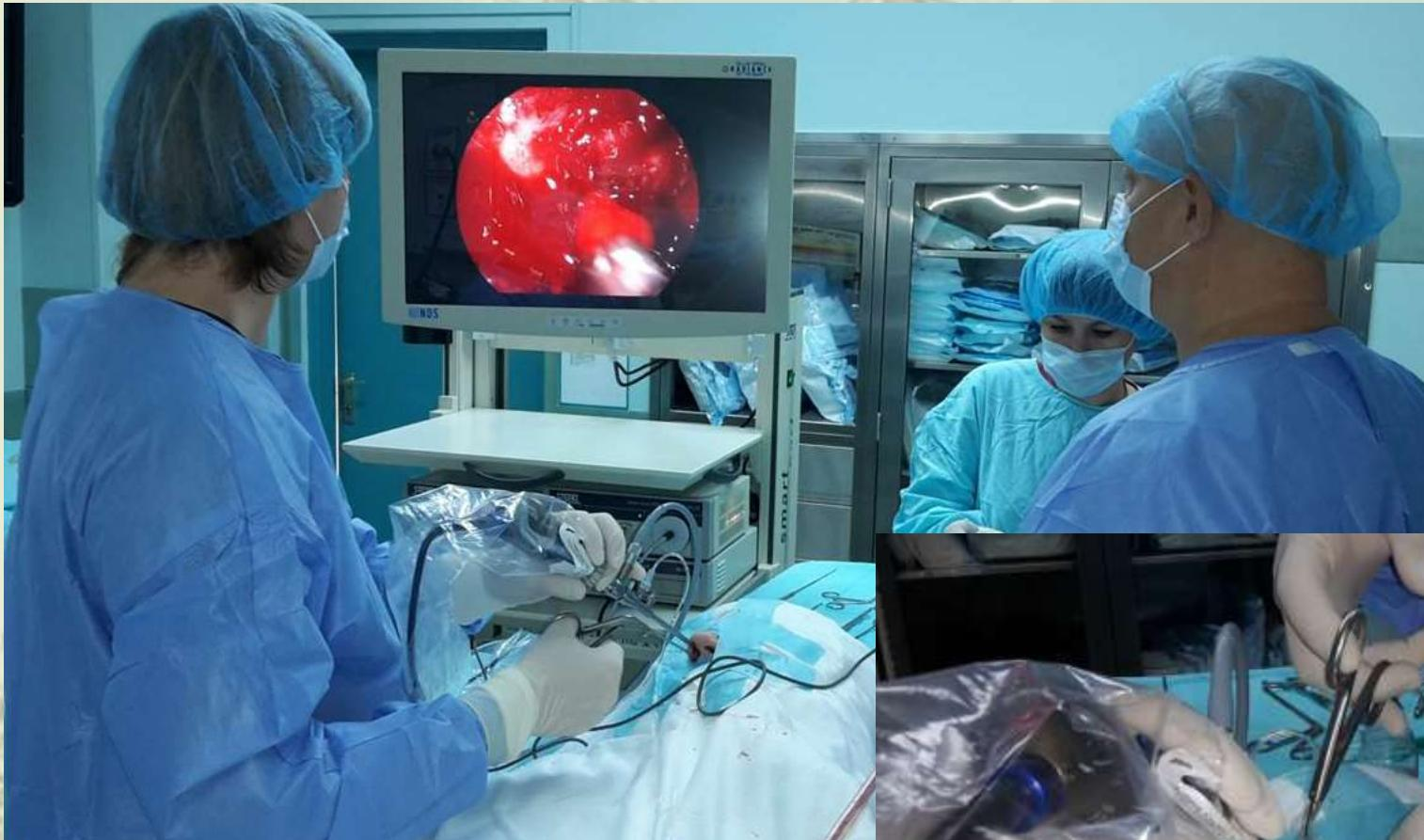

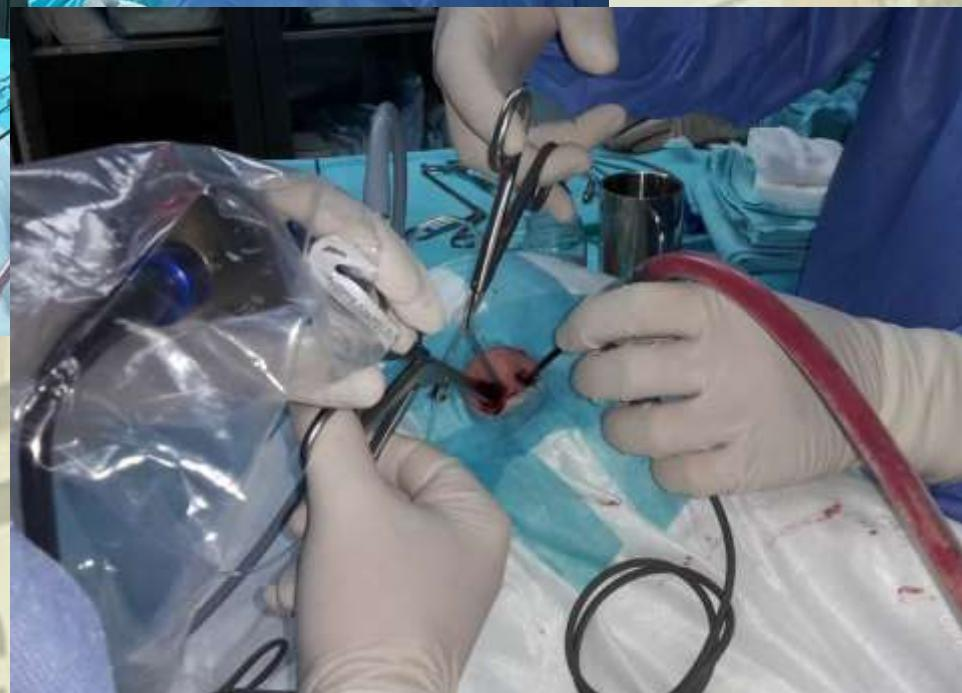

НАША МЕТОДИКА:
ОПЕРАЦИИ В 4 РУКИ
БЕЗ ХОЛДЕРА
УГЛОВАЯ ОПТИКА
ДОСТУП ЧЕРЕЗ
ОБЕ ПОЛОВИНЫ
ПОЛОСТИ НОСА

ЧЕМ МЫ ОПЕРИРУЕМ?



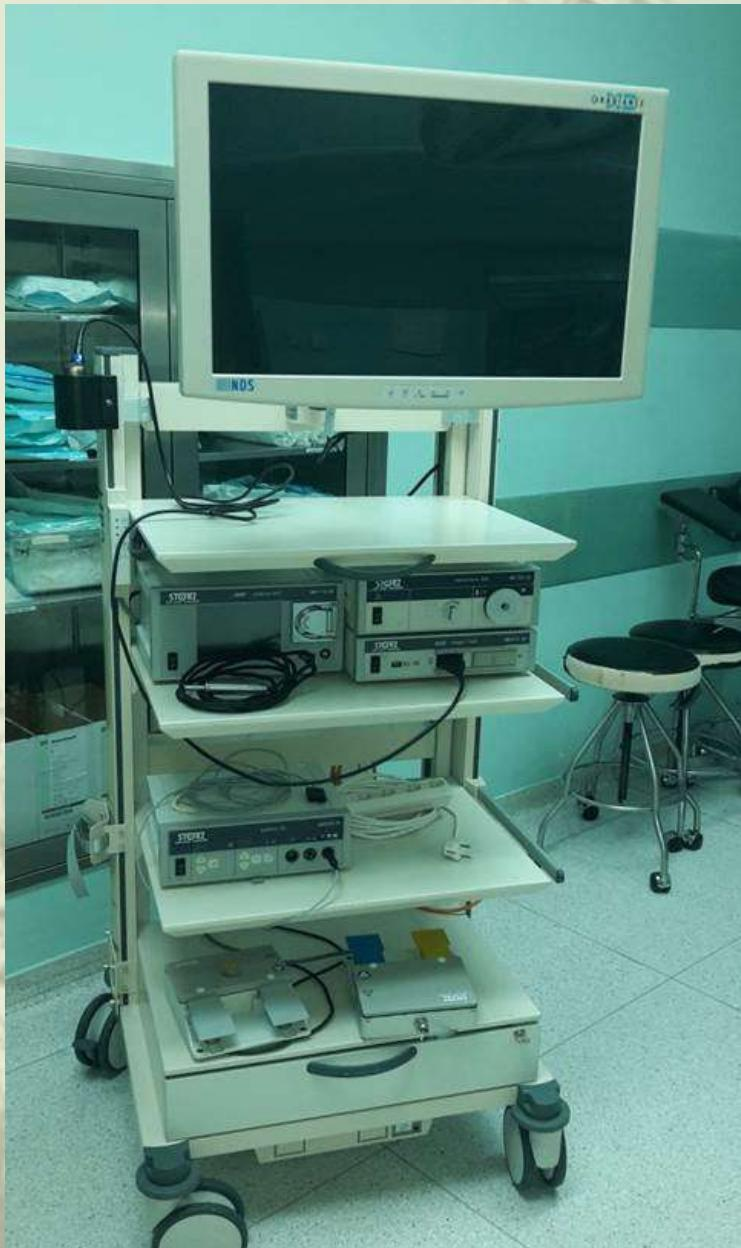

ЭНДОСКОПИЧЕСКОЕ
ОБОРУДОВАНИЕ

KARL STORZ



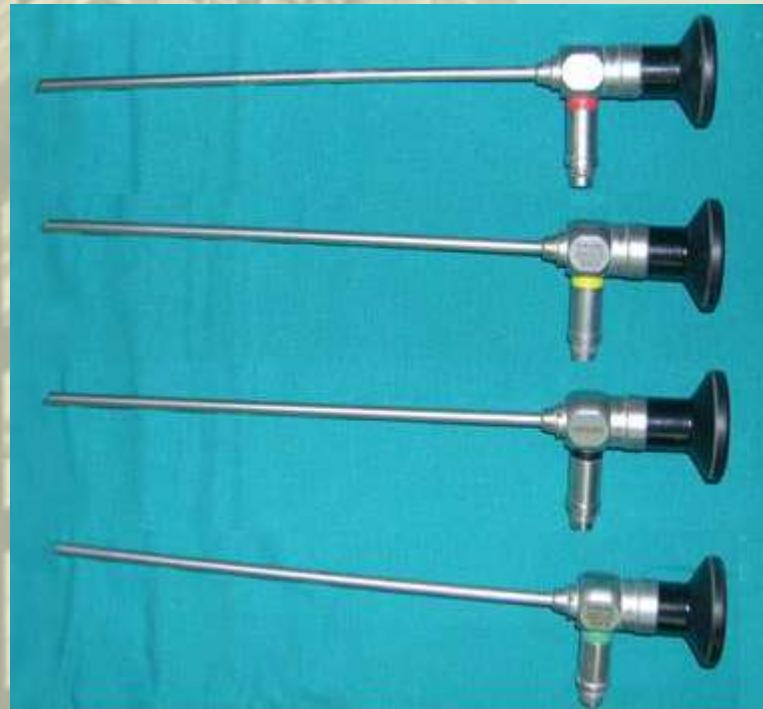

ДИАМЕТР ЭНДОСКОПА ВСЕГО 4мм!

СОВРЕМЕННАЯ ЭНДОСКОПИЯ РАСШИРИЛА ДОСТУПНОСТЬ СТРУКТУР ОСНОВАНИЯ ЧЕРЕПА



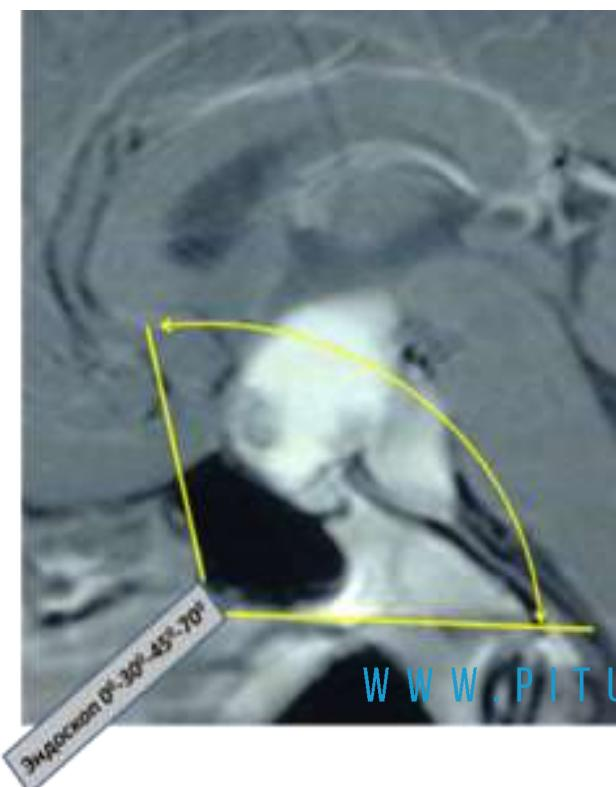

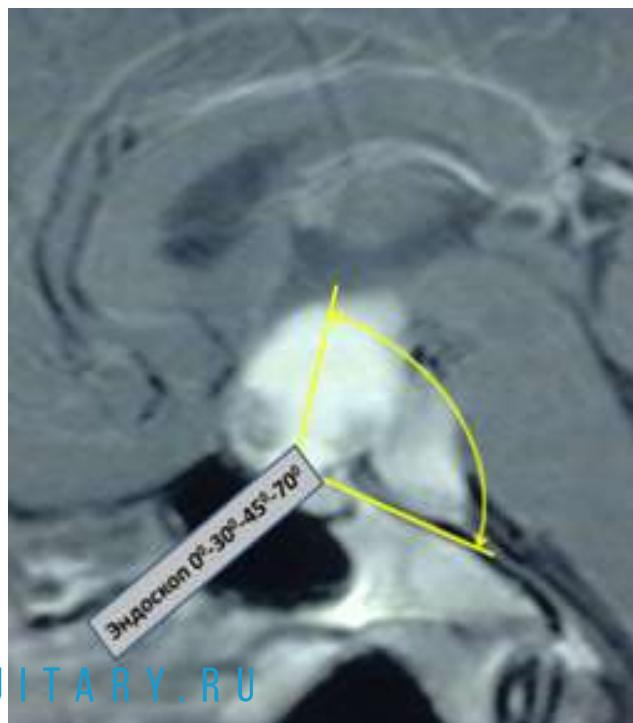

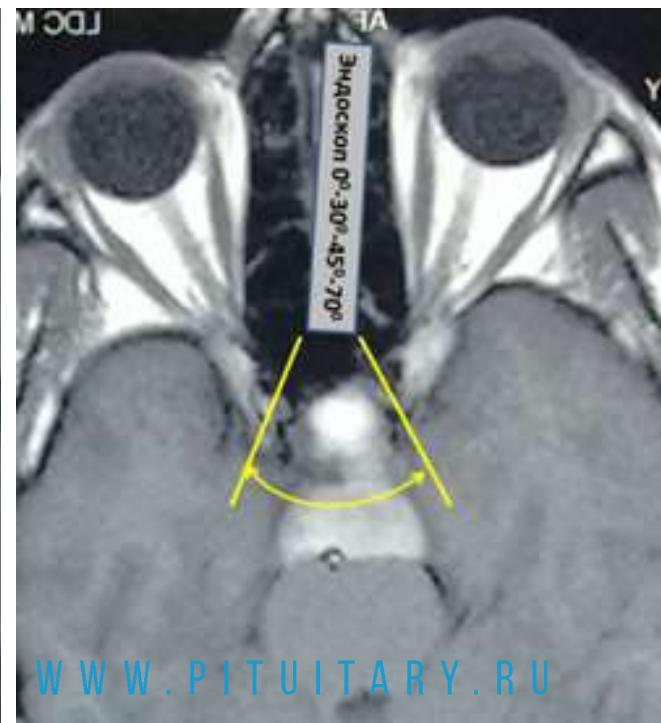

WWW.PITUITARY.RU

WWW.PITUITARY.RU

КАКИЕ МЫ ИСПОЛЬЗУЕМ ДОСТУПЫ К ОПУХОЛЯМ ОСНОВАНИЯ ЧЕРЕПА?



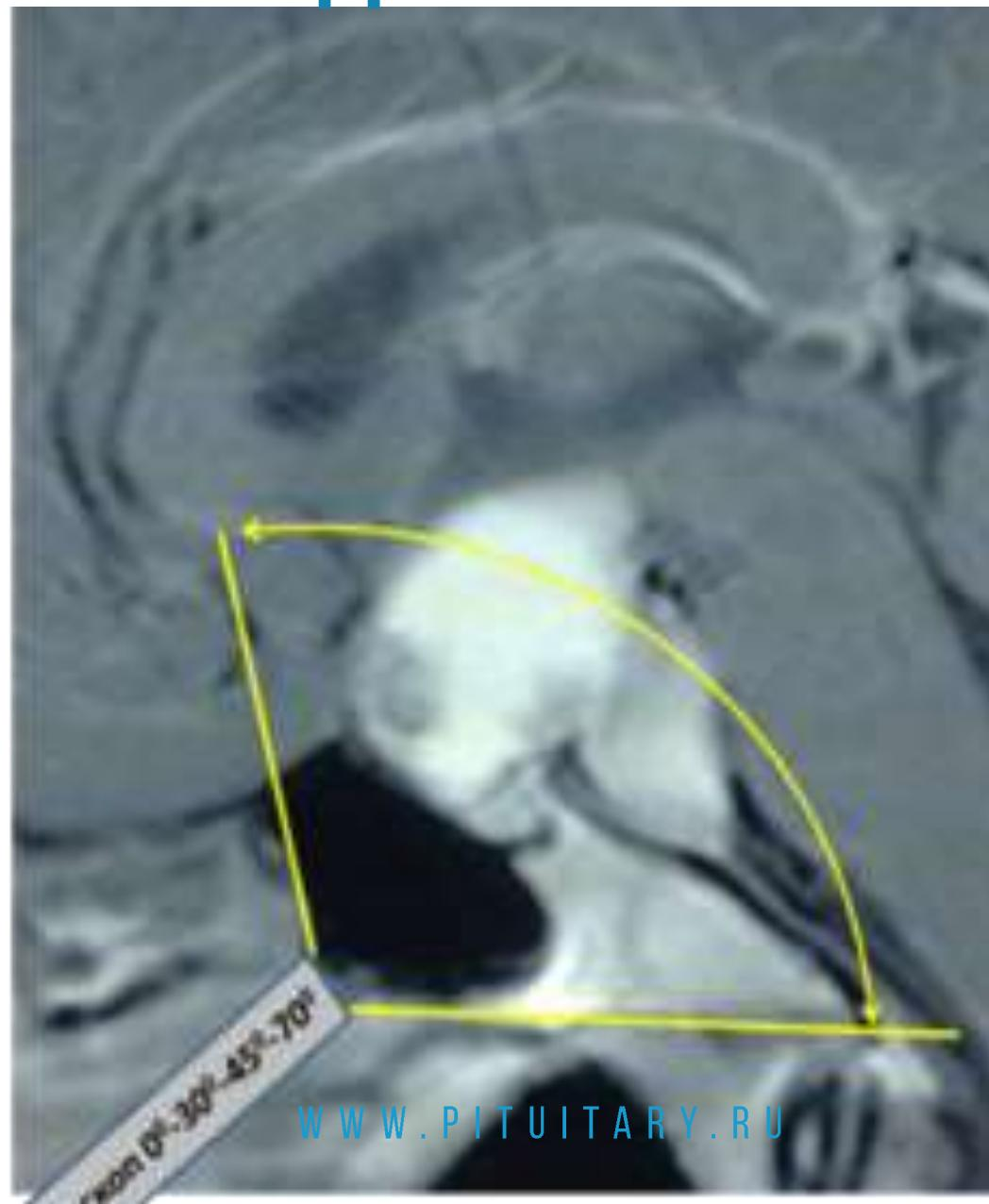

СТАНДАРТНЫЙ И РАСШИРЕННЫЕ ДОСТУПЫ

- АДЕНОМЫ
- КРАНИОФАРИНГИОМЫ
- МЕНИНГИОМЫ
- ГЛИОМЫ

ПЕРЕДНИЙ

ЗАДНИЙ

- ХОРДОМЫ
- МЕНИНГИОМЫ
- АДЕНОМЫ

Б

СТАНДАРТНЫЙ И РАСШИРЕНИЕ ДОСТУПЫ

- АДЕНОМЫ
- ХОРДОМЫ
- НЕВРИНОМЫ

WWW.PITUITARY.RU



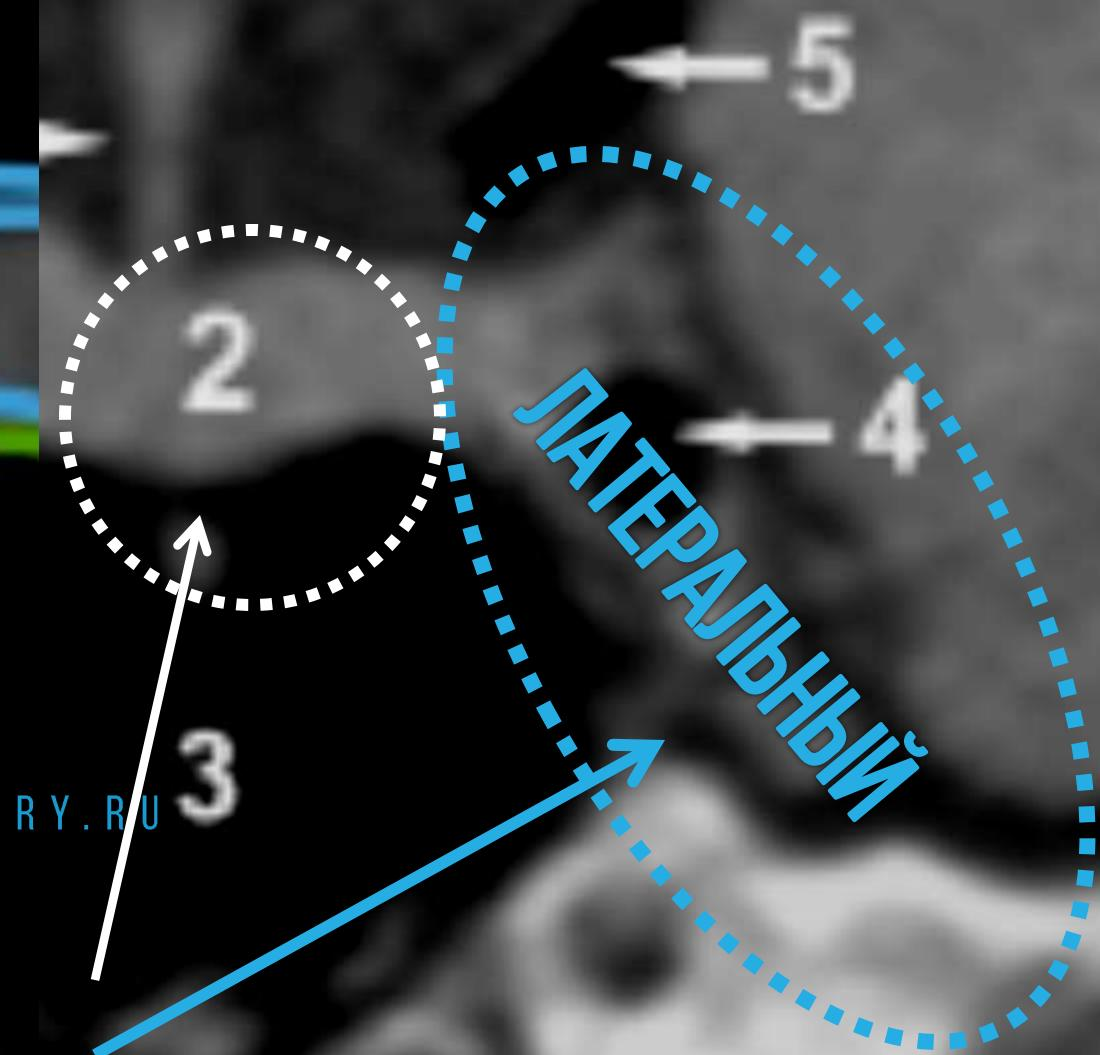

РЕАЛЬНО ЛИ РАДИКАЛЬНО УДАЛИТЬ ОПУХОЛЬ ОСНОВАНИЯ ЧЕРЕПА?

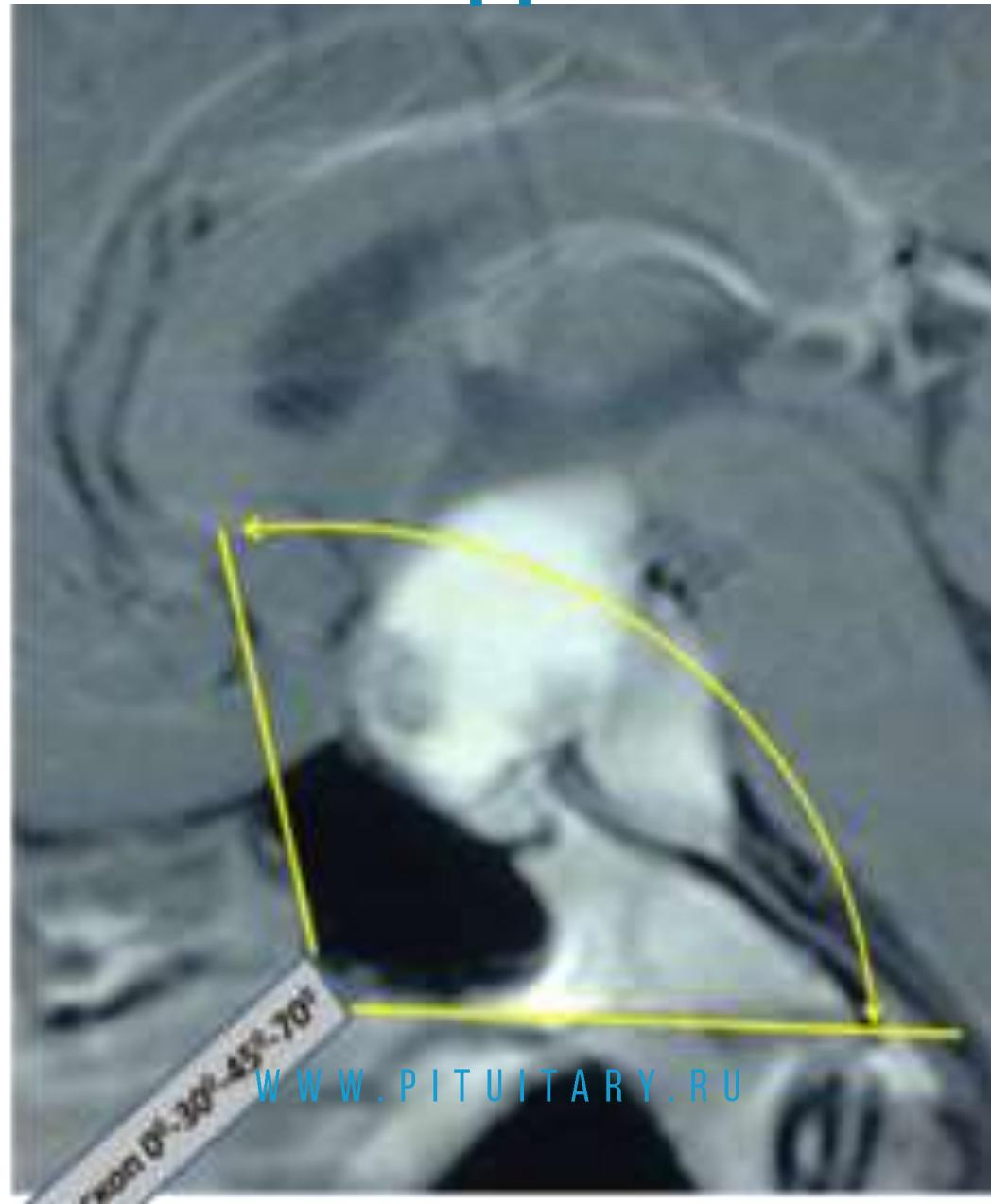

WWW.PITUITARY.RU

www.pituitary.ru



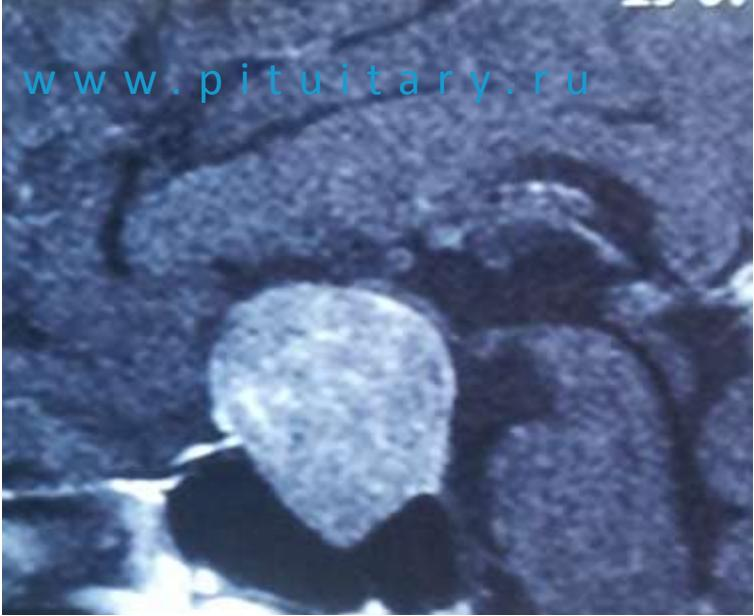

18-11-1
17-12-2
12



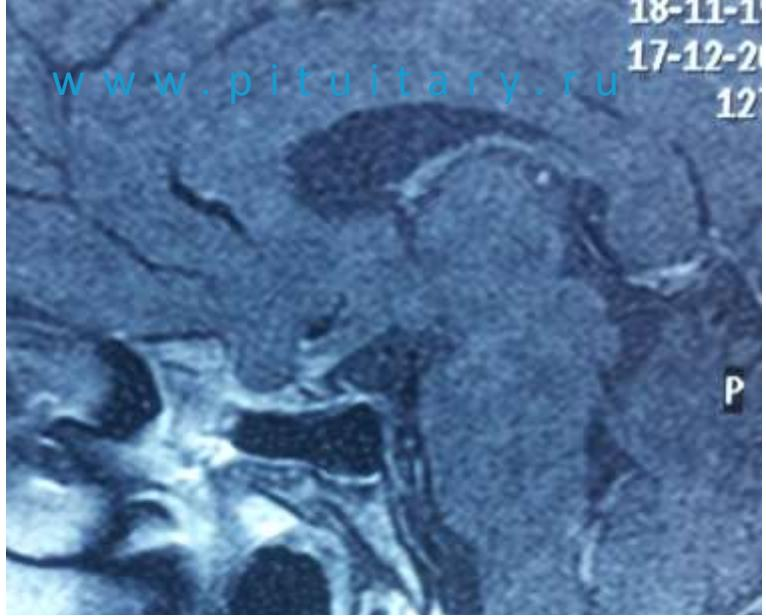

АДЕНОМА ГИПОФИЗА - РАДИКАЛЬНОЕ УДАЛЕНИЕ МРТ ДО ОПЕРАЦИИ И ЧЕРЕЗ 4 МЕС.



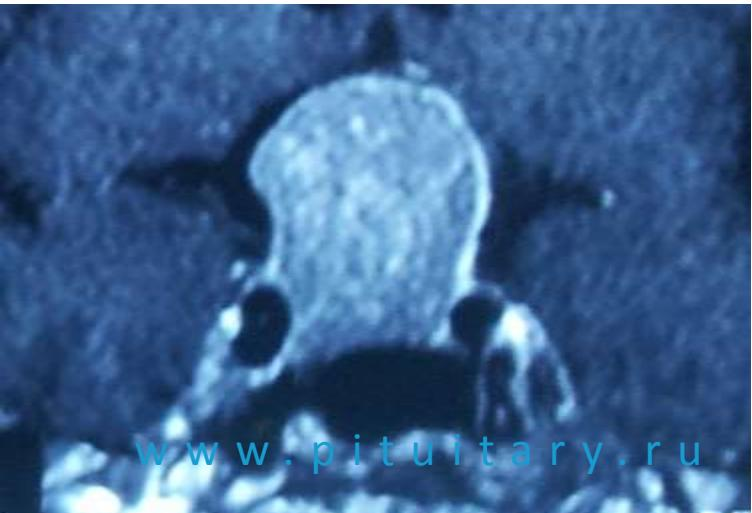

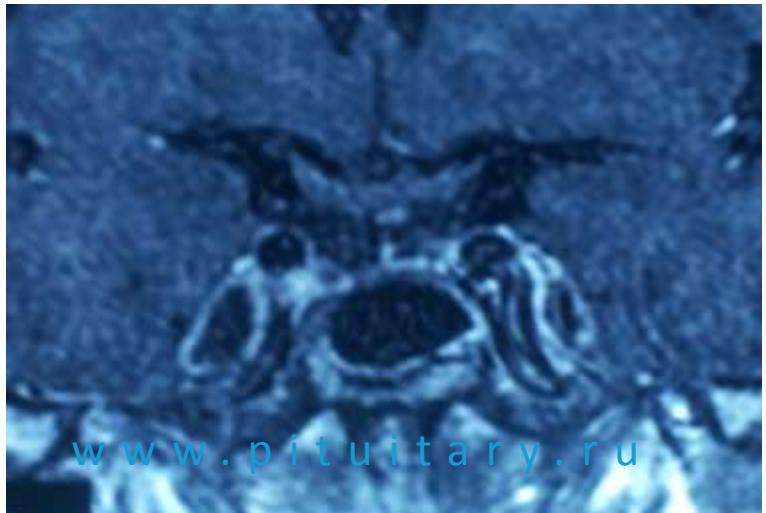

МЫ ДАЖЕ ОПЕРИРУЕМ ДЕТЕЙ!



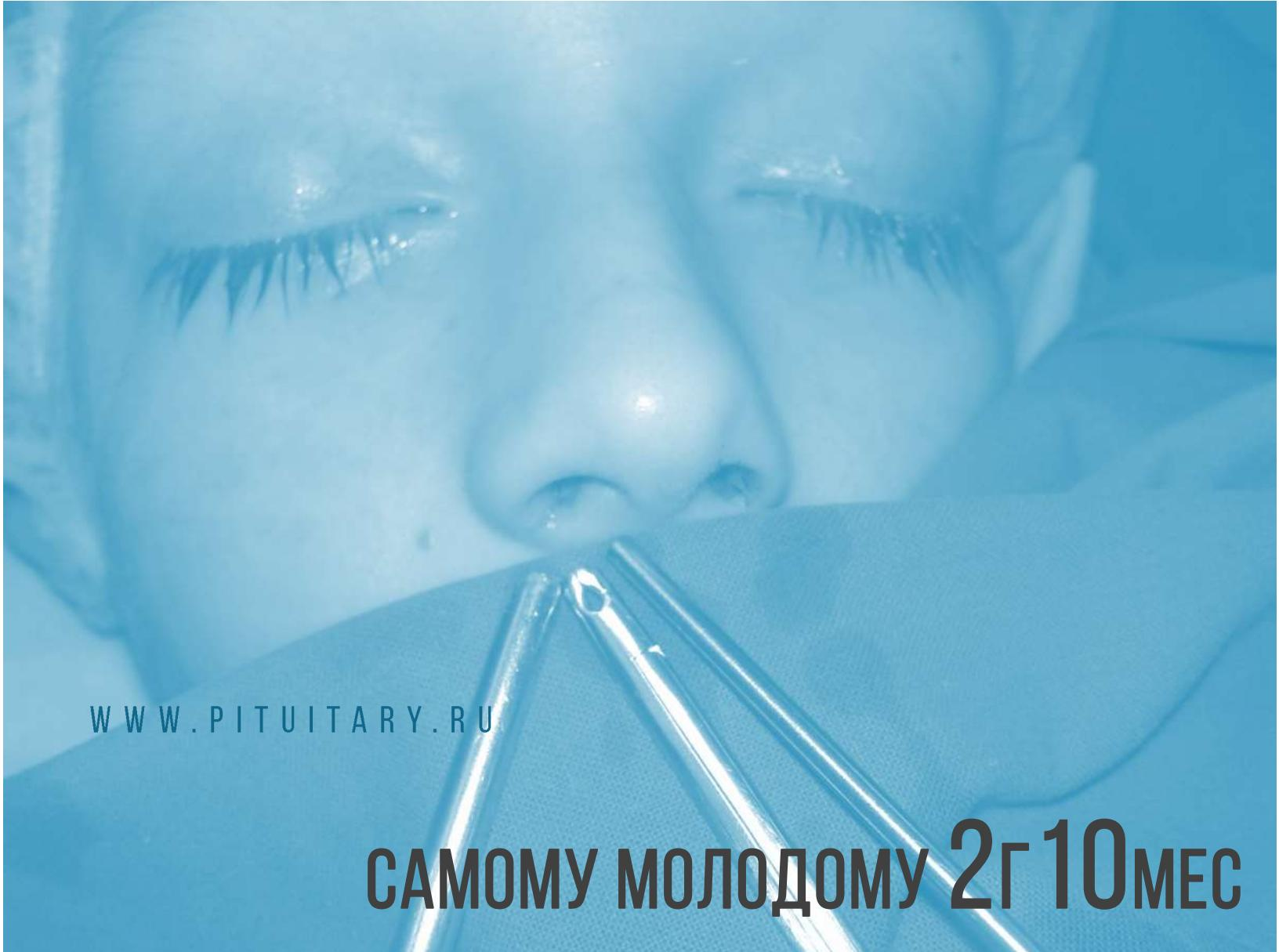

WWW.PITUITARY.RU

САМОМУ МОЛОДОМУ 2г10мес



НАШ РУКОВОДИТЕЛЬ

НЕЙРОХИРУРГ

Калинин Павел Львович

+7(499)972-86-39

pkalinin@nsi.ru

**ДОКТОР
МЕДИЦИНСКИХ НАУК**





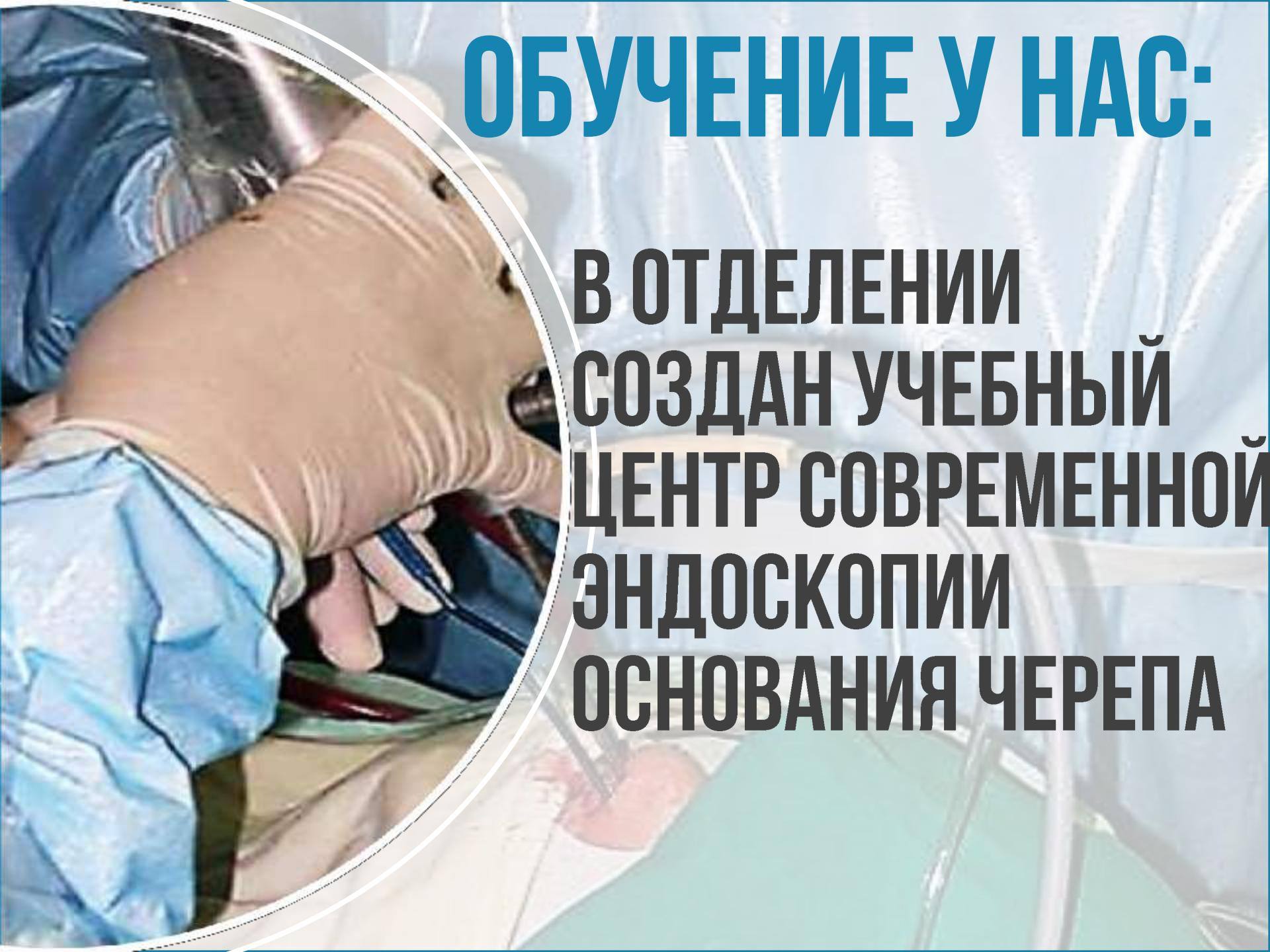

ОБУЧЕНИЕ У НАС:

**В ОТДЕЛЕНИИ
СОЗДАН УЧЕБНЫЙ
ЦЕНТР СОВРЕМЕННОЙ
ЭНДОСКОПИИ
ОСНОВАНИЯ ЧЕРЕПА**



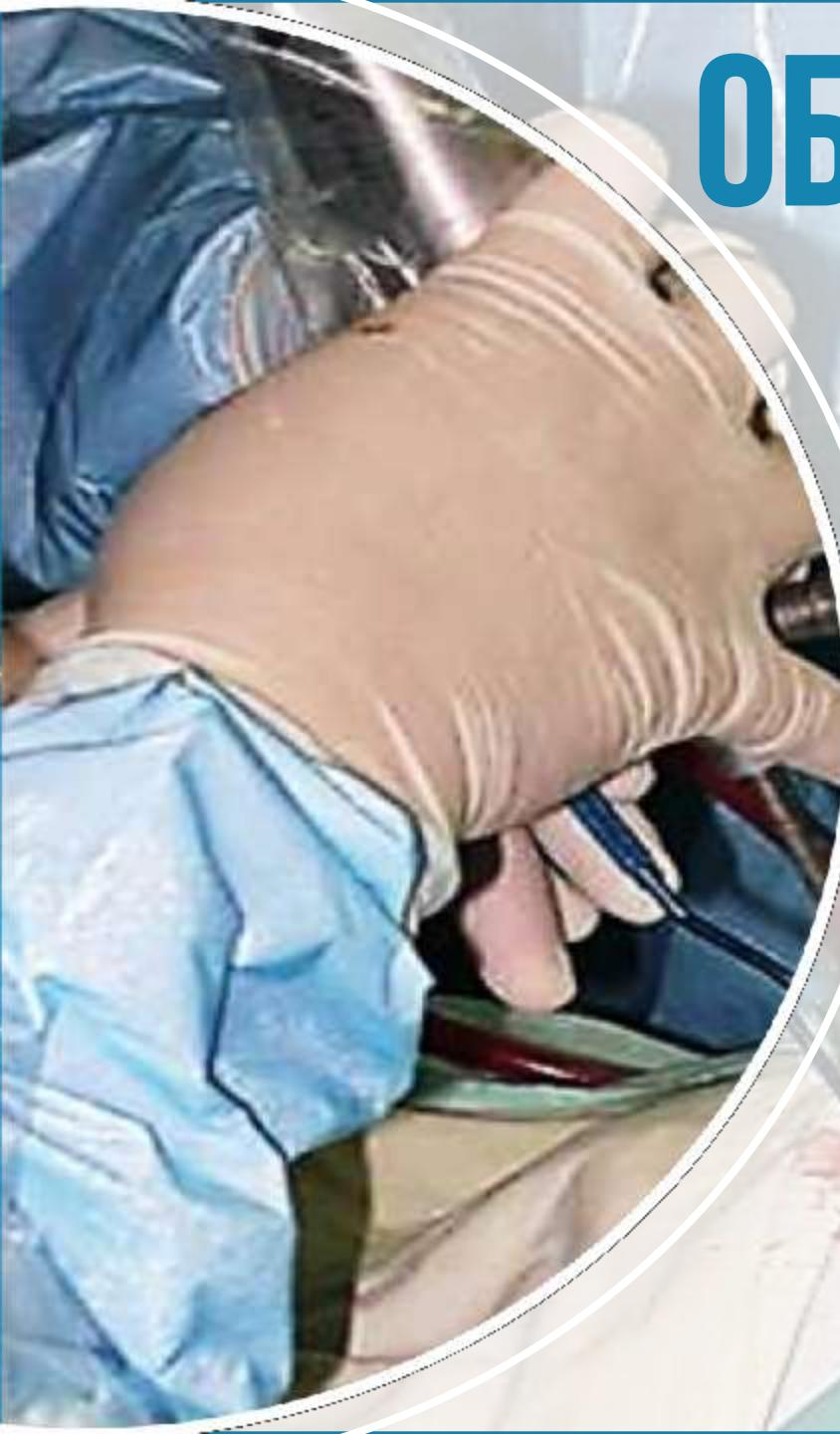

ОБУЧЕНИЕ У НАС:
УЧЕБНЫЙ ЦЕНТР
СОВРЕМЕННОЙ
ЭНДОСКОПИИ
ОСНОВАНИЯ ЧЕРЕПА
МЫ ПРЕДЛАГАЕМ
ГРУППОВЫЕ И
ИНДИВИДУАЛЬНЫЕ
ПРОГРАММЫ
ОБУЧЕНИЯ

НАШИ КОНТАКТЫ

125047 МОСКВА
4-я ТВЕРСКАЯ-ЯМСКАЯ
д. 16 каб. 821

[WWW.PITUARY.RU](http://www.pituitary.ru)